

1



## DR. ARZT MUSTER

FA für Dermatologie und Venerologie

2

Herzlich willkommen  
in meiner Ordination!

3

Ich freue mich,  
dass Sie meine Ordination  
gewählt haben.

4

MEIN TEAM

5



MEIN TEAM

### Dr. Arzt Muster

- ▷ Medizinstudium in Wien
- ▷ Ausbildung zum Facharzt für Dermatologie und Venerologie an der Wiener Universitätshautklinik
- ▷ 1998 Eröffnung der Ordination

6

Frau Muster  
Assistentin

Frau Muster  
Assistentin

Frau Muster  
Assistentin



MEIN TEAM

7

ANMELDUNG

8

Terminvereinbarung hilft,  
Wartezeiten zu verkürzen.

Bitte sagen Sie Termine  
rechtzeitig ab, wenn Sie  
diese nicht einhalten können.

Danke!

ANMELDUNG

9

Terminvereinbarung hilft,  
Wartezeiten zu verkürzen.

Sie erreichen uns unter:

**+43-7229-835 05**

[arzt@Muster.at](mailto:arzt@Muster.at)

ANMELDUNG

10

Unsere aktuellen  
Ordinationszeiten:

Mo. 00.00–00.00 Uhr  
Di. 00.00–00.00 Uhr  
Mi. 00.00–00.00 Uhr  
Do. 00.00–00.00 Uhr  
Fr. 00.00–00.00 Uhr

ANMELDUNG

11

Die Haut ist das größte Organ des  
menschlichen Körpers.

12

## LEISTUNGEN

13

## Allgemeine Ambulanz

Diagnose und Therapie von Erkrankungen der Haut, Schleimhäute und Haut-Anhangsgebilde.

## LEISTUNGEN

14

## Akne-Therapie

Diagnose und Behandlung sämtlicher Erkrankungen des Haartalgdrüsen-Apparates, vor allem des Formenkreises der Akne.

## LEISTUNGEN

15

## Allergietestung

Allergien sind stark im Zunehmen begriffen und können Auslöser zahlreicher Beschwerden sein.

## LEISTUNGEN

16

## Allergietestung

In unserer Ordination wird eine eingehende Allergiediagnostik mittels Pricktest, Epicutantest und Blutuntersuchungen durchgeführt.

## LEISTUNGEN

17

## Allergietestung

So können Kontaktallergien (z.B. gegen Nickel oder Duftstoffe) sowie Allergien auf Pollen, Hausstaubmilben und Tierhaare erkannt werden.

## LEISTUNGEN

18



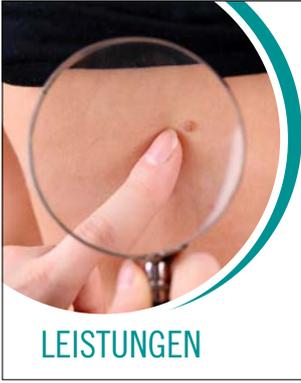

v-dac

## Hautveränderungen

Diagnose und Therapie von gutartigen und bösartigen Hauttumoren, insbesondere von Muttermalen und Melanomen.

**LEISTUNGEN**

19



v-dac

## Operative Entfernung von Hautveränderungen

Bei Ihnen wurde eine Hautveränderung festgestellt?

Die feingewebliche Untersuchung des Gewebes gibt über die Hautveränderung Aufschluss.

**LEISTUNGEN**

20



v-dac

## Operative Entfernung von Hautveränderungen

Das Ergebnis der histologischen Untersuchung wird Ihnen nach der Nahtentfernung mitgeteilt.

Der Eingriff wird in örtlicher Betäubung durchgeführt.

**LEISTUNGEN**

21



v-dac

## Verhalten nach der Operation

Wir ersuchen Sie, einige Tage nach der Operation zum Verbandswechsel zu kommen.

Nach 10 Tagen werden die Nähte gezogen.

**LEISTUNGEN**

22



v-dac

## Verhalten nach der Operation

Auch Bewegungen im Operationsgebiet sind für die Heilung ungünstig.

Der betroffene Bereich sollte 2-3 Wochen geschont werden.

**LEISTUNGEN**

23



v-dac

## Photodynamische Therapie

Wird seit Jahren zur gezielten örtlichen Zerstörung von oberflächlichen malignen Tumoren eingesetzt.

**LEISTUNGEN**

24



v-dac  
LEISTUNGEN

## Photodynamische Therapie

Nach Vorbehandlung erfolgt 3 bis 4 Stunden später die Bestrahlung mit einem wassergefilterten Infrarot-A-Strahler.

25



v-dac  
LEISTUNGEN

## Photodynamische Therapie

Diese Methode kommt zur Anwendung bei:

- Oberflächliche Basaliome
- Morbus Bowen

26



v-dac  
LEISTUNGEN

## Photodynamische Therapie

Diese Methode kommt zur Anwendung bei:

- Ausgedehnte solare Keratosen im Kopfbereich

27



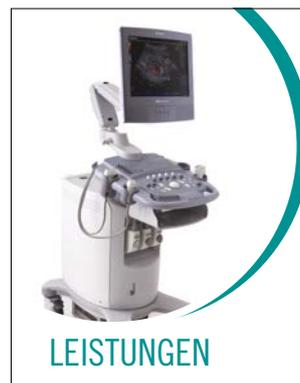

v-dac  
LEISTUNGEN

## Phlebologie-Diagnostik

- Venenfunktionsdiagnostik - Photoplethysmographie
- Doppler-Ultraschall
- Farbduplexsonographie

28



v-dac  
LEISTUNGEN

## Phlebologie

Krampfaderleiden sind oft langwierig und schmerzhaft.

Die Diagnose erfolgt mittels Doppler-Ultraschall.

29



v-dac  
LEISTUNGEN

## Phlebologie

Um mögliche spätere Komplikationen zu verhindern, ist eine Venenoperation in manchen Fällen anzuraten.

30



v-dac

## Phlebologie

Behandlungsmöglichkeiten der Krampfadern:

- Verödung - Einspritzung eines Verödungsmittels, das die Venen verklebt

**LEISTUNGEN**

31



v-dac

## Phlebologie

Behandlungsmöglichkeiten der Krampfadern:

- Schaumverödung
- Mini-Stripping (Entfernung der Krampfadern durch kleine Hautstiche)

**LEISTUNGEN**

32



v-dac

## Gefäßerkrankungen

- Venenuntersuchung mit Ultraschall + Photoplethysmographie (Venenklappentest)
- Krampfaderoperation und OP-Planung

**LEISTUNGEN**

33



v-dac

## Gefäßerkrankungen

- Venenthrombose Vorsorge und Beratung (z.B. vor Flug-, Bahn- und Bus-Reisen)
- Kontrolle der arteriellen Durchblutung der Arme und Beine mit Ultraschall

**LEISTUNGEN**

34



v-dac

## Gefäßerkrankungen

- Angiologische Untersuchung
- Bei Zuckerkrankheit
- Nach Bypass-OP

**LEISTUNGEN**

35



v-dac

## Operative Dermatologie

Ich verfüge über einen Eingriffsraum, Behandlungsraum invasiv, Operationsraum, der allen hygienischen und organisatorischen Voraussetzungen entspricht, die an ambulantes Operieren gestellt werden.

**LEISTUNGEN**

...zutreffendes bitte mitteilen!

36



v-dac

## Operative Dermatologie

Folgende Eingriffe werden von mir durchgeführt:

- Kryokauter  
Beseitigung von Warzen, pigmentierten Flecken und kosmetisch störenden Malen

**LEISTUNGEN**

37



v-dac

## Operative Dermatologie

Folgende Eingriffe werden von mir durchgeführt:

- Elektroauter  
Entfernung diverser Hautgewächse  
z.B. Papilloma, Fibroma, Warzen

**LEISTUNGEN**

38



v-dac

## Operative Dermatologie

Manche Hautveränderungen können auch durch Vereisung (Kryotherapie) entfernt werden (z.B. Warzen, Zysten, Altersflecken und Tumore).

**LEISTUNGEN**

39



v-dac

## Operative Dermatologie

Die Behandlung ist einfach und führt meist zu einem guten kosmetischen Resultat.

**LEISTUNGEN**

40

v-dac



**MUTTERMALVORSORGE**

41



v-dac

## Muttermalvorsorge

In den letzten Jahren hat die Häufigkeit von bösartigen Hauttumoren stark zugenommen.

**MUTTERMALVORSORGE**

42



v-dac

## Muttermalvorsorge

Ich untersuche Ihre Haut mit einem Auflichtmikroskop und entferne bösartige Hautveränderungen im Frühstadium.

v-dac

**MUTTERMALVORSORGE**

43



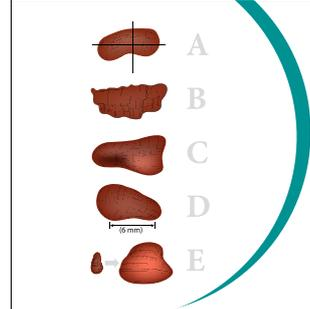

v-dac

## Muttermalvorsorge

Die ABCDE-Regel:

Um Melanome von harmlosen Hautveränderungen unterscheiden zu können gibt es die ABCDE-Regel!

v-dac

**MUTTERMALVORSORGE**

44



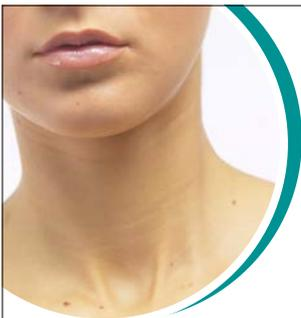

v-dac

## Muttermalvorsorge

A= Asymmetrie

Muttermale sind rund und symmetrisch.

Melanome wachsen stärker in einer Richtung und sind daher asymmetrisch.



v-dac

**MUTTERMALVORSORGE**

45



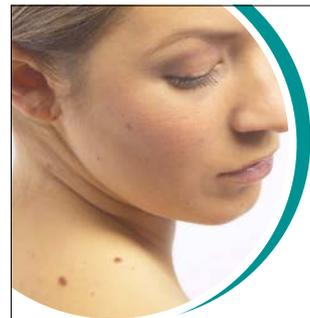

v-dac

## Muttermalvorsorge

B= Begrenzung

Muttermale sind in den Randzonen regelmäßig zur Haut abgegrenzt.



v-dac

**MUTTERMALVORSORGE**

46



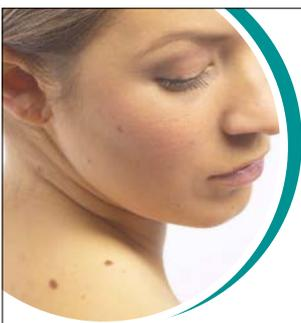

v-dac

## Muttermalvorsorge

B= Begrenzung

Melanome zeigen zackige und unregelmäßige Begrenzungen zur normalen Haut.



v-dac

**MUTTERMALVORSORGE**

47



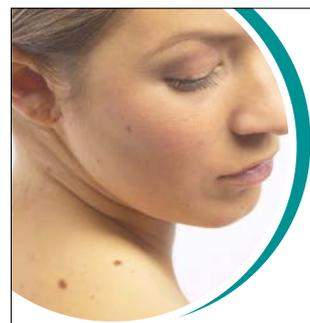

v-dac

## Muttermalvorsorge

B= Begrenzung

Dunkel gefärbte Stellen und helle Haut gehen scheinbar übergangslos ineinander über.



v-dac

**MUTTERMALVORSORGE**

48



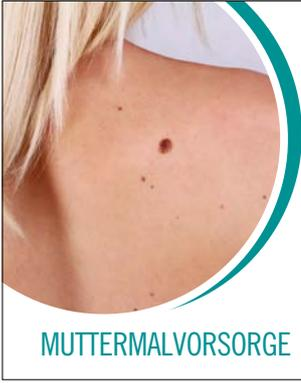

**Muttermalvorsorge**

C= Colorit (Farbe)

Muttermale haben einen einheitlichen hellbraunen bis dunkelbraunen Farbton.

MUTTERMALVORSORGE

49



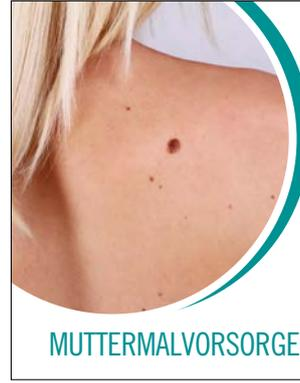

**Muttermalvorsorge**

C= Colorit (Farbe)

Melanome sind durch verschiedene braune und schwarze bzw. rötliche und auch graue Farbtöne gekennzeichnet.

MUTTERMALVORSORGE

50



**Muttermalvorsorge**

D= Durchmesser

Muttermale bleiben nach ihrer anfänglichen Wachstumsphase über viele Jahre gleich groß.

MUTTERMALVORSORGE

51



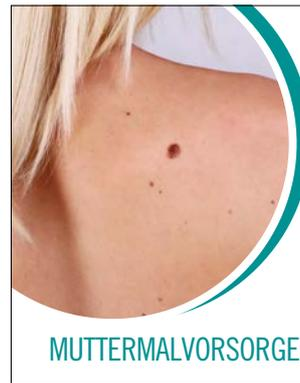

**Muttermalvorsorge**

D= Durchmesser

Melanome nehmen immer an Größe zu.

Harmlose Muttermale sind meist klein, Melanome groß!

MUTTERMALVORSORGE

52



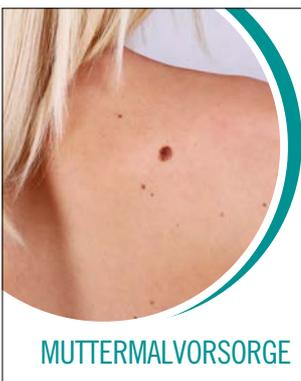

**Muttermalvorsorge**

E= Erhabenheit

Verdächtig sind auch halbkugelförmige, in die Höhe wachsende Muttermale.

MUTTERMALVORSORGE

53



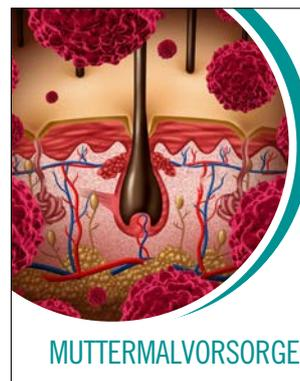

**Hautkrebs**

Videodokumentation von Muttermalen ist eine weitere erprobte Methode zur Früherkennung von malignen Melanomen.

MUTTERMALVORSORGE

54



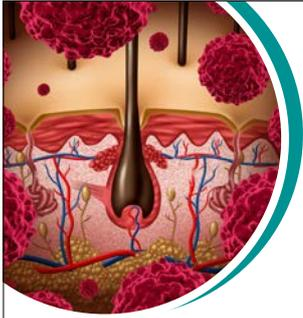

## Hautkrebs

Das maligne Melanom ist ein bösartiger Tumor der Haut, der sich aus einem Muttermal entwickeln oder auf gesunder Haut entstehen kann.

MUTTERMALVORSORGE



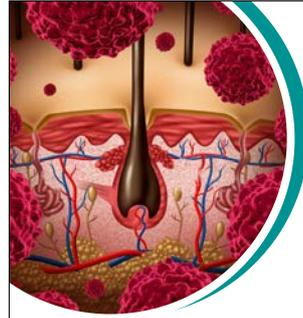

## Hautkrebs

Der Tumor neigt dazu, früh Metastasen zu streuen und gilt als äußerst gefährlich!

MUTTERMALVORSORGE



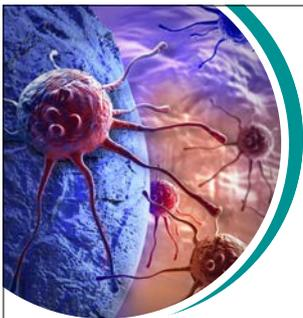

## Statistik

In Europa werden jährlich ca. eine Million Fälle von Hauttumoren diagnostiziert.

Einer von 100 ist ein malignes Melanom.

MUTTERMALVORSORGE

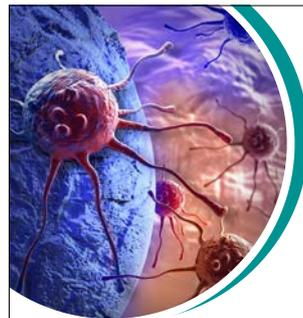

## Statistik

Viele Patienten sterben an den Folgen der Erkrankung.

Obwohl Hautkrebs zu 100% heilbar ist, wenn er früh erkannt wird!

MUTTERMALVORSORGE



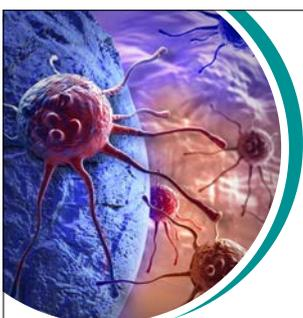

## Fotofinder

- Langzeitbeobachtung der Muttermale
- Schnelles Hautkrebs-Screening
- Analyse einzelner Muttermale

MUTTERMALVORSORGE



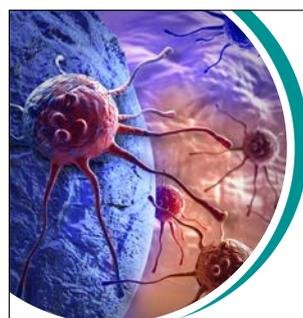

## Fotofinder

- Auffinden neuer Muttermale
- Erkennen heller Hauttumore mittels Fluoreszenzdiagnostik

MUTTERMALVORSORGE